

2003年度
Block 3 テュートリアル課題

課題番号 1

胃の検査を受けて



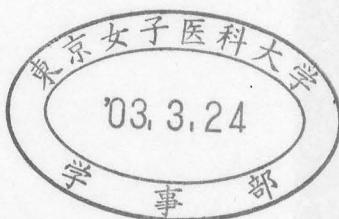

無断で複写・複製・転載すると著作権侵害となることがありますのでご注意下さい。
消化器内科 中村真一

課題シート 1

Aさんは検診の胃X線検査を受けました。検査後、バリウムを排出させるために下剤を服用し、当日は水分を多くとるように言われました。

【抽出を期待する事項】

- 1、胃X線検査
- 2、バリウムの排出
- 3、下剤
- 4、水分摂取

【学習項目】

- 1、消化管の解剖学的構造とその他の消化器系臓器とのつながり
- 2、消化管の運動
- 3、胃X線検査の実際と正常像

課題シート 2

ミヤベ医師

胃X線検査の結果、病院で再検査を受けるように指示されました。後日、上部消化管内視鏡検査を受けました。喉を通過し、食道、胃、十二指腸の観察が行われました。テレビ画面を通して、はじめて自分の体内を見ました。最後に生検を施行され検査が終わりました。

【抽出を期待する事項】

- 1、上部消化管内視鏡検査
- 2、喉
- 3、食道
- 4、胃
- 5、十二指腸
- 6、生検

【目標留学】

外迎診断の質問、I

外迎診断、小口の質問、S

外迎診断、S

外迎診断、職代の質問、T

【学習項目】

- 1、咽頭、食道、胃、十二指腸の解剖学的構造
- 2、咽頭、食道、胃、十二指腸の組織学的構造
- 3、上部消化管内視鏡検査の実際と正常像

課題シート 3

スイーツ調理

検査後、今日は消化のよいものを食べ、アルコールや油ものなどは避けるように言われました。

【抽出を期待する事項】

- 1、消化のよいもの
- 2、アルコール
- 3、油もの
- 4、食物の分解、消化と吸収

【学習項目】

- 1、糖質の消化吸收
- 2、タンパク質の消化吸收
- 3、脂質の消化吸收
- 4、消化酵素、消化管ホルモンの働き

【目次】

検査の内容
検査の目的
検査の手順
検査の結果

課題シート4

—問題の真実—

(真実イケテ) 査針解X胃 I 採資

Aさんは十二指腸潰瘍瘢痕と診断され、生検の結果も異常ありませんでした。現在治療の必要はなく、1年後に定期検査を受けるように言われました。

【抽出を期待する事項】

- 1、十二指腸潰瘍瘢痕
- 2、十二指腸潰瘍の症状
- 3、十二指腸潰瘍の治療

【学習項目】
1、胃十二指腸潰瘍の診断

- 2、胃十二指腸潰瘍の病態と治療
(真実イケテ) 査針解X内管外管 I-S 採資



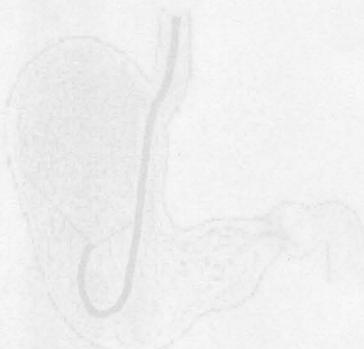

。るよ丁解えJ漫畫コ心中多喜小管本胃。ひ弱き腺門牌うて一にスコビ奥ア前浦又内胃。
。さえハラ良酒常五は歴。ひさび弱き衣袋外Jの更肆