

## テュートリアル課題 破壊されたヘモグロビン

メタデータ	言語: jpn 出版者: 公開日: 2009-01-08 キーワード (Ja): キーワード (En): 作成者: 東京女子医科大学 メールアドレス: 所属:
URL	<a href="http://hdl.handle.net/10470/176">http://hdl.handle.net/10470/176</a>

2002年度

Block 3 テュートリアル課題

課題番号 4

破壊されたヘモグロビン



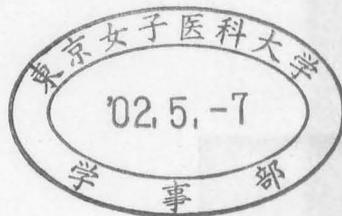

無断で複写・複製・転載すると著作権侵害となることがありますのでご注意ください。

TWMU Block 3 消化器内科 橋本 悦子

シート 1

加藤さん 20 歳女性：時々、目が黄色くなることに気が付いていた。

【抽出を期待する事項】

- 健康状態
- 黄疸とカロチン血症
- 黄疸の消退
- 黄疸の診断
- 診察所見
- 検査所見
- ビリルビンとは？
- ビリルビン代謝
- 血中のビリルビンの上昇が起こる機序とその分類
  - 肝前性黄疸、肝性黄疸、肝後性黄疸
  - 溶血性黄疸、体質性黄疸
- 肝細胞性黄疸の機序？
- 肝内胆汁うっ滞の病態？
- 胆汁の成分？ 胆汁の分泌？
- 胆道の解剖。

2002-B3-4

<課題名>： 破壊されたヘモグロビン

シート 2

鈴木さん 45 歳男性：発熱し尿が濃いことに気付いた。だるくなり来院した。

【抽出を期待する事項】

- 発熱
- 尿濃染から黄疸を疑う
- 全身倦怠感などの症状の経過
- 診察所見
- 検査所見
- 黄疸をきたす病態  
(肝細胞性黄疸、胆汁うっ滞型黄疸、閉塞性黄疸、溶血性黄疸、体質性黄疸)
- 急性肝炎の前駆症状
- 急性肝炎の診断