

テュートリアル課題 血を吐いた高橋さん

メタデータ	言語: jpn 出版者: 公開日: 2009-01-08 キーワード (Ja): キーワード (En): 作成者: 東京女子医科大学 メールアドレス: 所属:
URL	http://hdl.handle.net/10470/117

一リマセ醫點

用更中0000

主果日01月19年0001

4- [印] 0000: 2000

A右部高式19本血

2000年度

Block 3 テュートリアル課題

血吐高橋さん

血吐高橋さん

課題番号 4

血を吐いた高橋さん

14-1

血吐高橋さん

24-1

血吐高橋さん



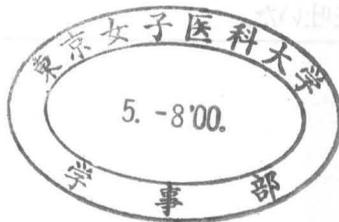

無断で複写・複製・転載すると著作権侵害となることがありますのでご注意ください。

TWMU Block 3 消化器外科学教室 高崎 健
消化器内科学教室 林 直諒

シート1

45歳、男性、会社員の高橋さんが、会社で血を吐き救急車で運び込まれた。来院時、意識清明だが顔面蒼白であり、血圧98/54mmHg、脈拍108/分であった。

(抽出を期待する事項)

- 1.45歳、男性、会社員。
- 2.会社で。
- 3.血を吐いた。
- 4.救急車で。
- 5.意識清明。
- 6.顔面蒼白。
- 7.血圧98/54、脈拍108。

シート2

以前より時に腹痛があり、3日前より増強、また、昨日黒色便があった。来院後吐き気を訴え、黒色泥状のものを吐いた。

(抽出を期待する事項)

- 1.以前よりの腹痛。3日前より増強。
- 2.昨日黒色便。
- 3.黒色泥状の吐物。

(その他に抽出されると思われる事項)

- 1.検査の進め方。
- 2.上部内視鏡による胃潰瘍、十二指腸潰瘍の診断。
- 3.上部消化管造影による胃潰瘍、十二指腸潰瘍の診断。
- 4.鑑別すべき疾患。
- 5.この患者の診断。
- 6.消化性潰瘍の病態
- 7.消化性潰瘍の内科的治療
- 8.消化性潰瘍の外科的治療
- 9.消化性潰瘍の合併症