

## チュートリアル課題 首のしこり

メタデータ	言語: jpn 出版者: 公開日: 2012-03-15 キーワード (Ja): キーワード (En): 作成者: 東京女子医科大学 メールアドレス: 所属:
URL	<a href="http://hdl.handle.net/10470/29029">http://hdl.handle.net/10470/29029</a>

2007年度 Block. 5

課題 No. 2

「首のしこり」



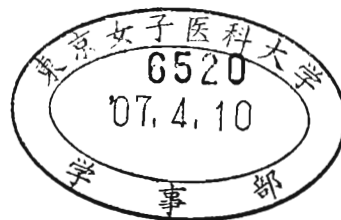

❌断で複写・複製・転載すると著作権侵害となることがありますのでご注意ください

森 直樹 (血液内科学)

2007-B5-2

首のしこり

シート1

鈴木さんは 55 歳になる女性です。最近になり鏡で見ると首がはれてみえることに気付きました。さわってみると何かしこりがあるようです。

資料

資料1 診察所見のシート (オンデマンド)

抽出を期待する事項

「首がはれてみえる、しこりがある」→頸部腫瘍

シート2

1週間位前からのどが渇き、吐き気がすることも気になります。家族からもボーッとしているといわれました。

抽出を期待する事項

「のどが渇き」→口渇

「吐き気がする」→悪心

「ボーッとしている」→意識障害

2007-B5-2

首のしこり

シート3

しこりは痛くないので様子を見ていましたが、1週間して大きくなった気がしたため、近医を受診しました。体温は36.8℃で頸部リンパ節腫脹と発疹を指摘されました。

資料

資料2 皮疹写真

資料3 血液検査のシート（オンデマンド）

抽出を期待する事項

頸部リンパ節腫脹

「発疹」→皮疹

（血液検査シートより）白血球増多

ウイルス感染症

シート4

白血球増多も認められたため血液内科を紹介されました。医師から全身のリンパ節腫脹と血液検査(視算)で異型性のあるリンパ球が多数認められるといわれ、ウイルス抗体を調べることになり出身地を尋ねられました。Ca15mg/dl (8.5-9.9) であり入院となりすぐに点滴が始まりました。

資料

資料4 末梢血標本写真と表面マーカー

資料5 ウイルス検査のシート (オンデマンド)

抽出を期待する事項

「異型性のあるリンパ球が多数認められ」→成人 T 細胞性白血病

「ウイルス抗体」→HTLV-1

「Ca15mg/dl」→高カルシウム血症

「出身地を尋ねられ」→出身地

シート5

医師から生後すぐにウイルスに感染した可能性が高いと説明を受けました。鈴木さんの故郷の南九州では陽性者が多いそうです。今後は新たな発症者は減る予想だそうです。カルシウムは点滴により数日後に正常になり吐き気もなくなりましたが、今後治療を受けても根治するのか心配です。これまでは元気でしたが急に年齢も気になってきました。息子もインターネットで調べ移植の可能性についても他院に意見を聞きに行く予定です。

抽出を期待する事項

「生後すぐにウイルスに感染」→母子感染

「説明を受けました」→インフォームドコンセント

「カルシウムは点滴により」→高カルシウム血症の治療

「治療を受けても」→化学療法

「移植」→造血幹細胞移植

「他院に意見を聞きに行く」→セカンドオピニオン